



Pasient nr 0

Pasientinformasjon:

smerter regio 44-45 - kunne ønsket en bedre situasjon i 4 kvad.

Tannlegens funn:

35: mesialtippet - 36: karies d, bifurkasjoninv., interferens - 42, 41, 31, 32: festetap, mobile

44: periapikal oppklaring -45: karies d, frakturert reamer - 47: rotrest, ankylose, ol
Overkjeve front: estetik



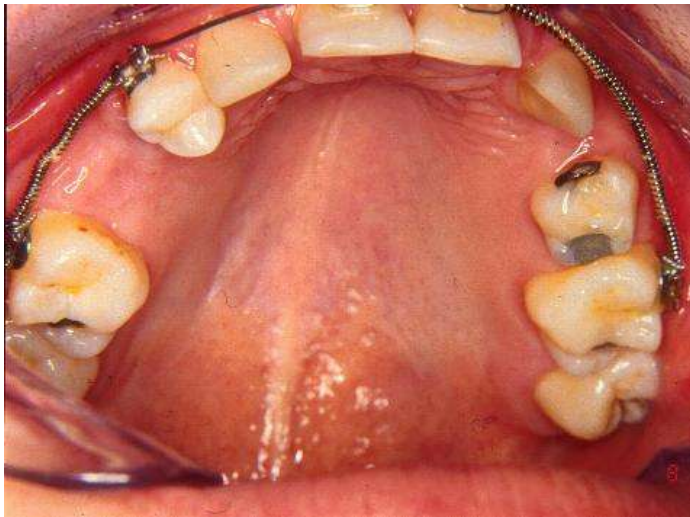

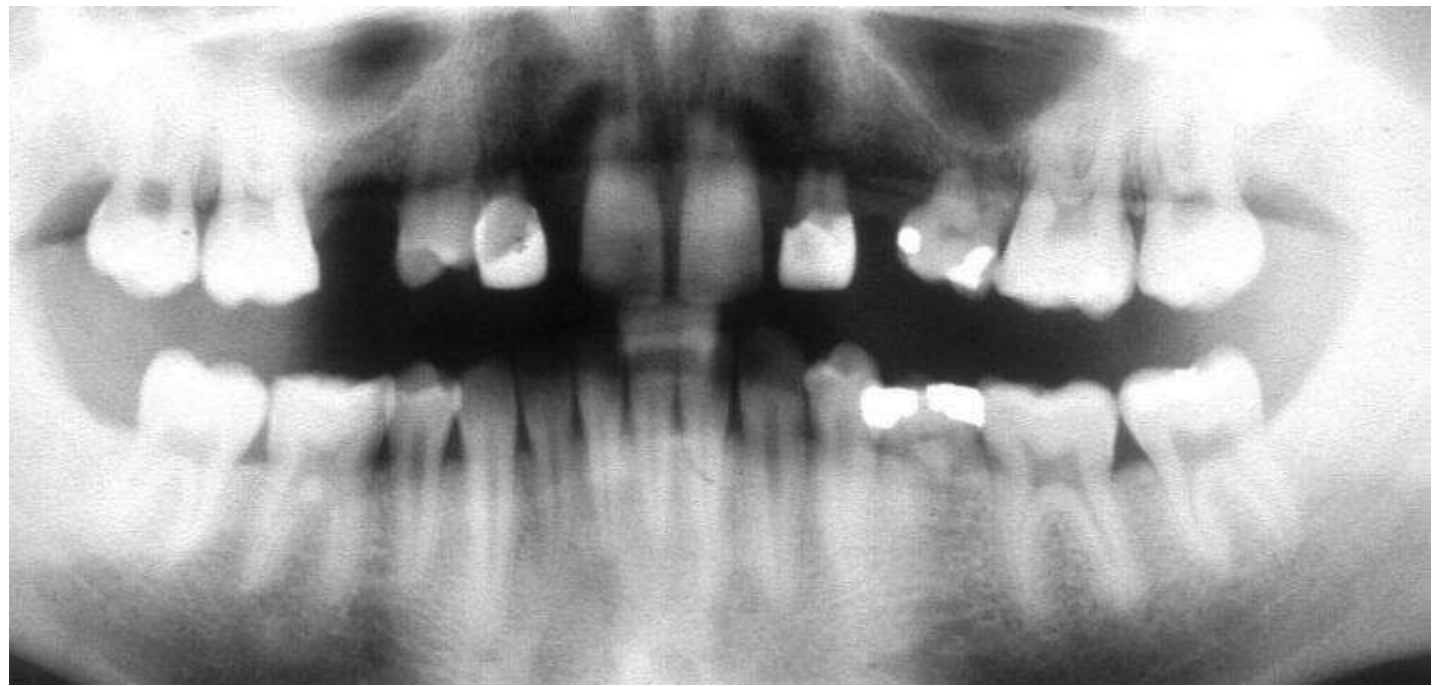

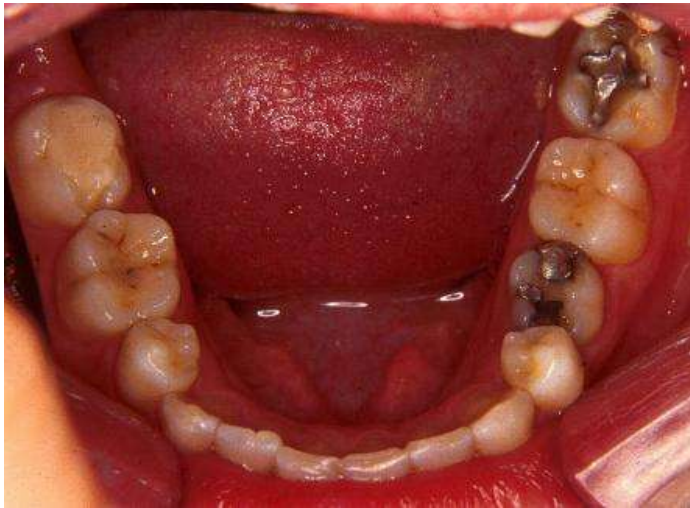

Pasient nr 1



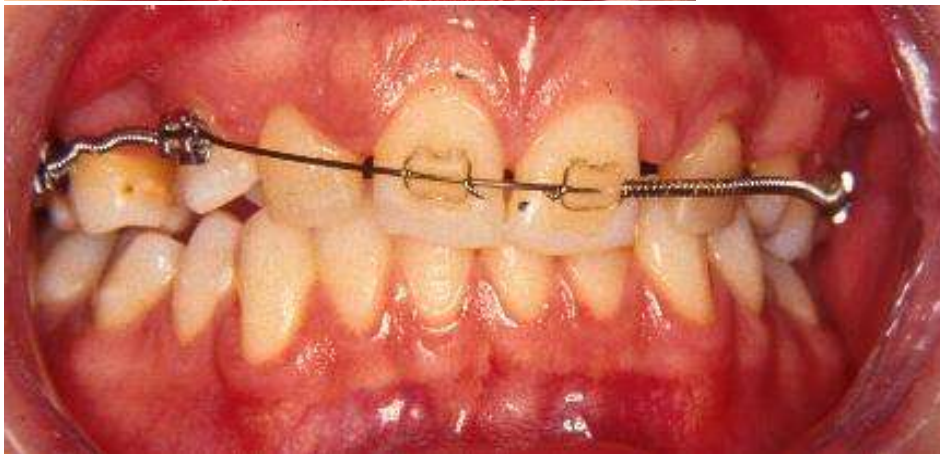

- ønsker total rehabilitering
- arbeidet skal være permanent
- ønsker fast løsning
- Store krav til estetikk
- Forstår at behandlingen blir omfattende men vil ha garanti for at arbeidet blir vellykket.
- økonomi er stram, men kan kanskje vurdere en kostbar løsning



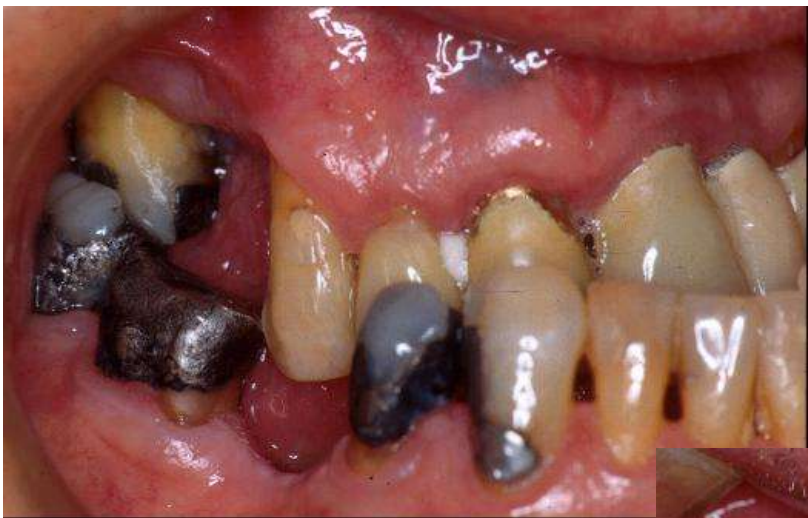

Pasient nr 2



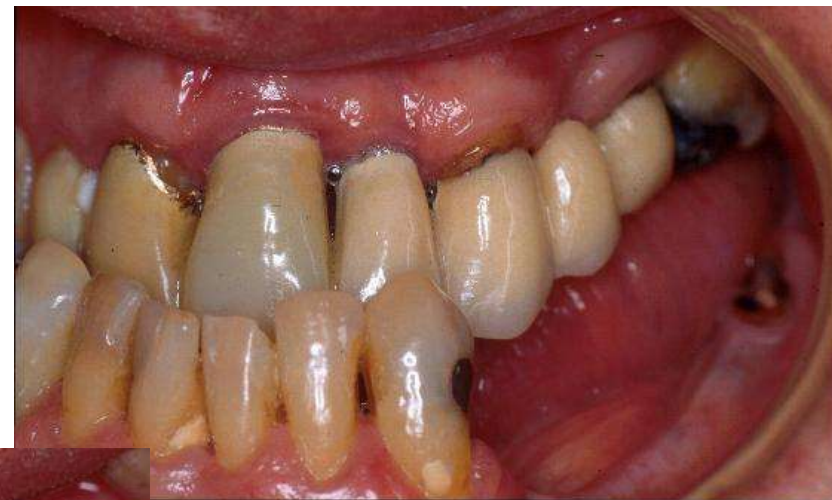

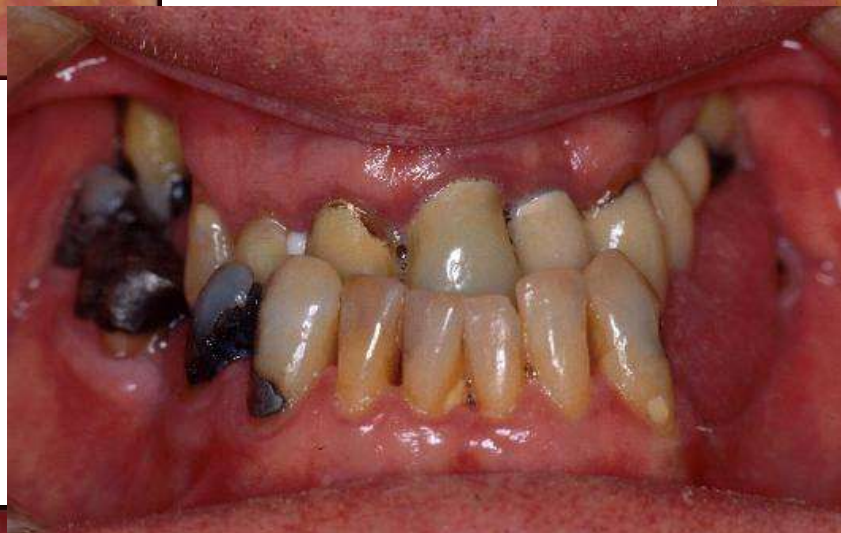

Jon Nordmo er 54 år. Han har arbeidet i militæret, med stadig skifte av tannleger. Han er misfornøyd med sin nåværende tannsituasjon. Det er mye reparativt arbeid utført tidligere, som til dels er preget av slitasje. Broen fra 23-25 er 1 år gammel. Munnhygien er middels bra, og tannfestet i molarområdet i 4.kvadrant er ca 50%. Ukj.molarene er noe mobile.

- ønsker total rehabilitering
- lengst mulig holdbarhet
- helst fast løsning
- Ønsker en generell total forbedring
- Mener at det hans tidligere tannleger som er i skyld i hans nåværende tannsituasjon. Forventer at det nå blir gjort en "skikkelig" jobb.
- økonomi er stram men kan kanskje





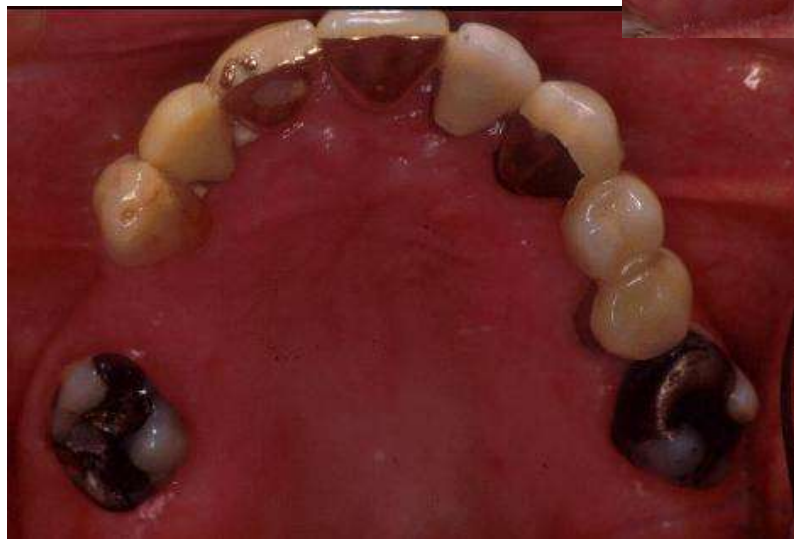

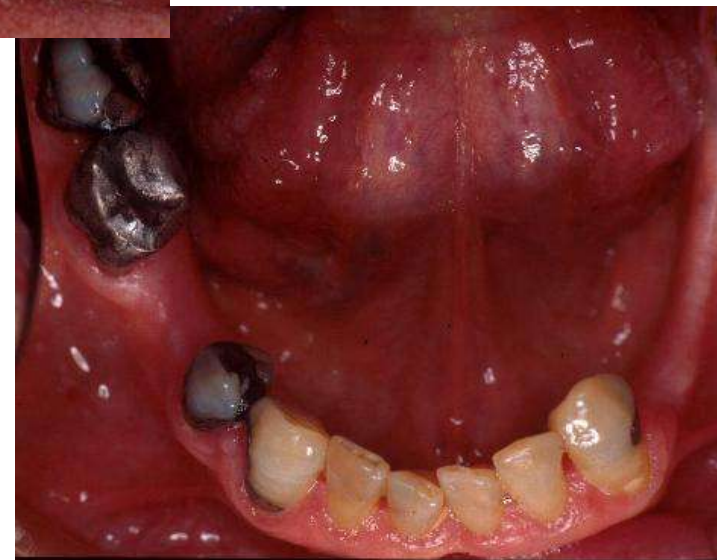

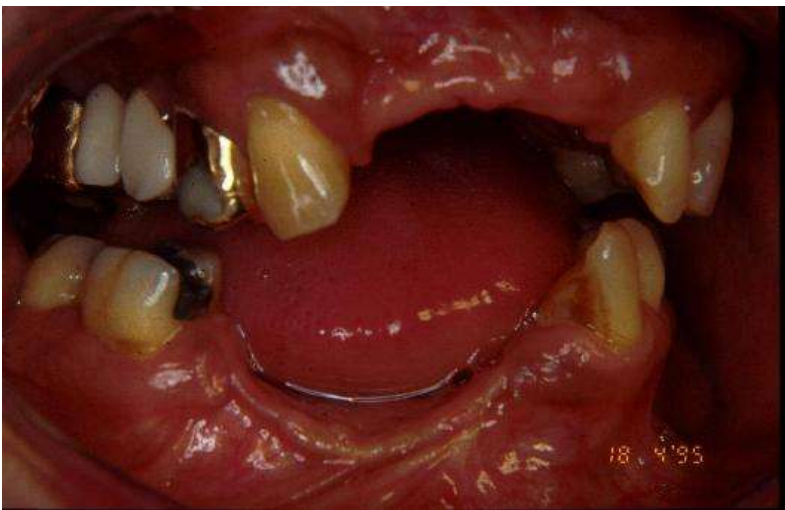

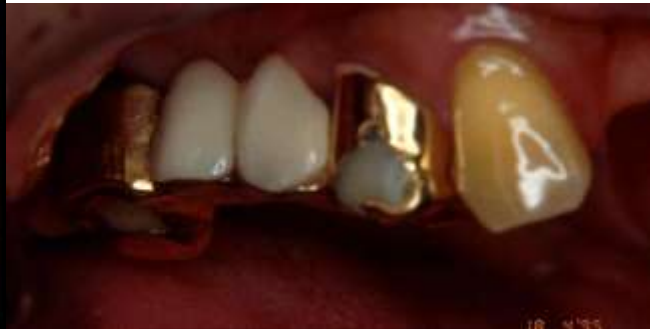

Pasient nr 3



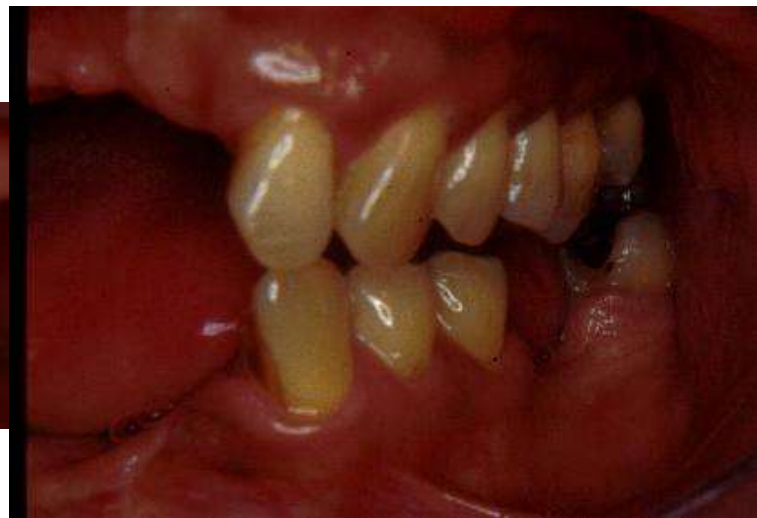

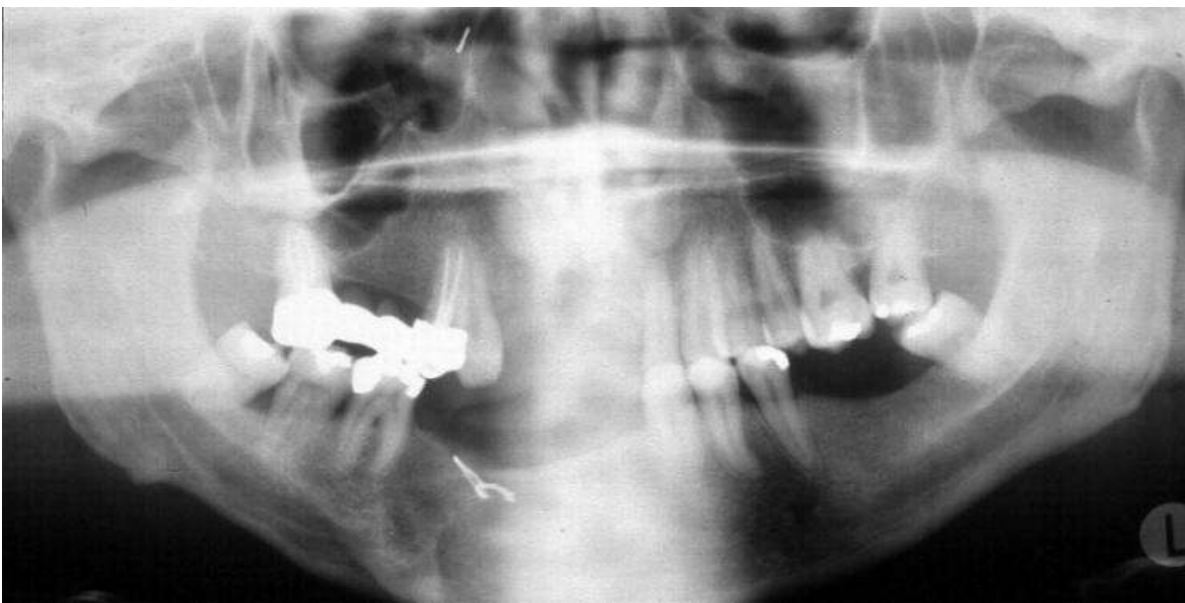

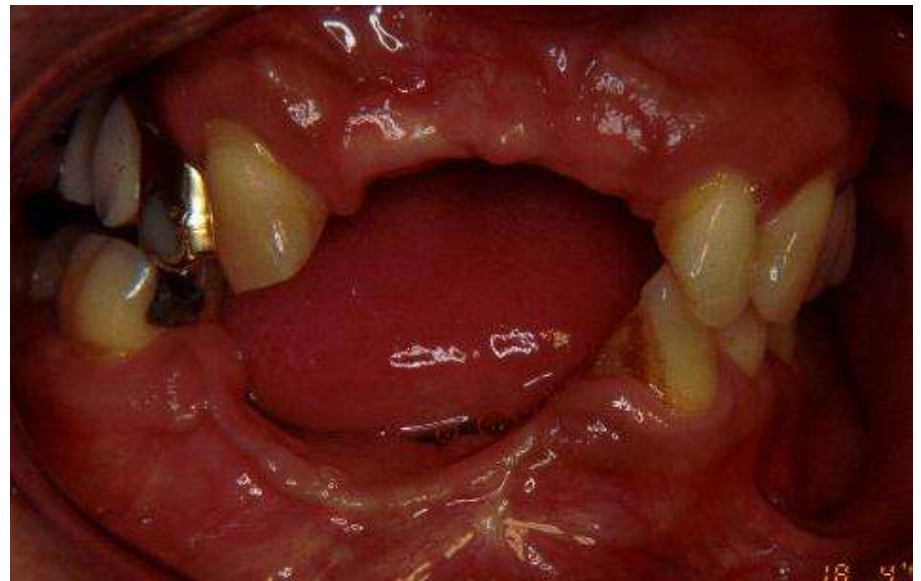

Tom Bye er 55 år. Han har benyttet partielle proteser i 20 år siden han fikk slått ut alle fronttennene i en bilulykke. Protesene er nå blitt for dårlige. En osseintegrert krampe pga mandibulær fraktur kan observeres på OPG-bildet. Tennene bærer preg av mye reparativt arbeid. 14 har en vertikal fraktur. Munnhygienen er middels god. Det er ingen indikasjoner på periodontitt..

- ønsker minst mulig behandling
- lengst mulig holdbarhet
- ok med avtagbar løsning men ønsker å vite alternativ
- Ønsker forbedret tyggefunksjon og utseende
- Synes det er viktig å ta vare på det som er igjen av tenner.
- økonomi er meget stram



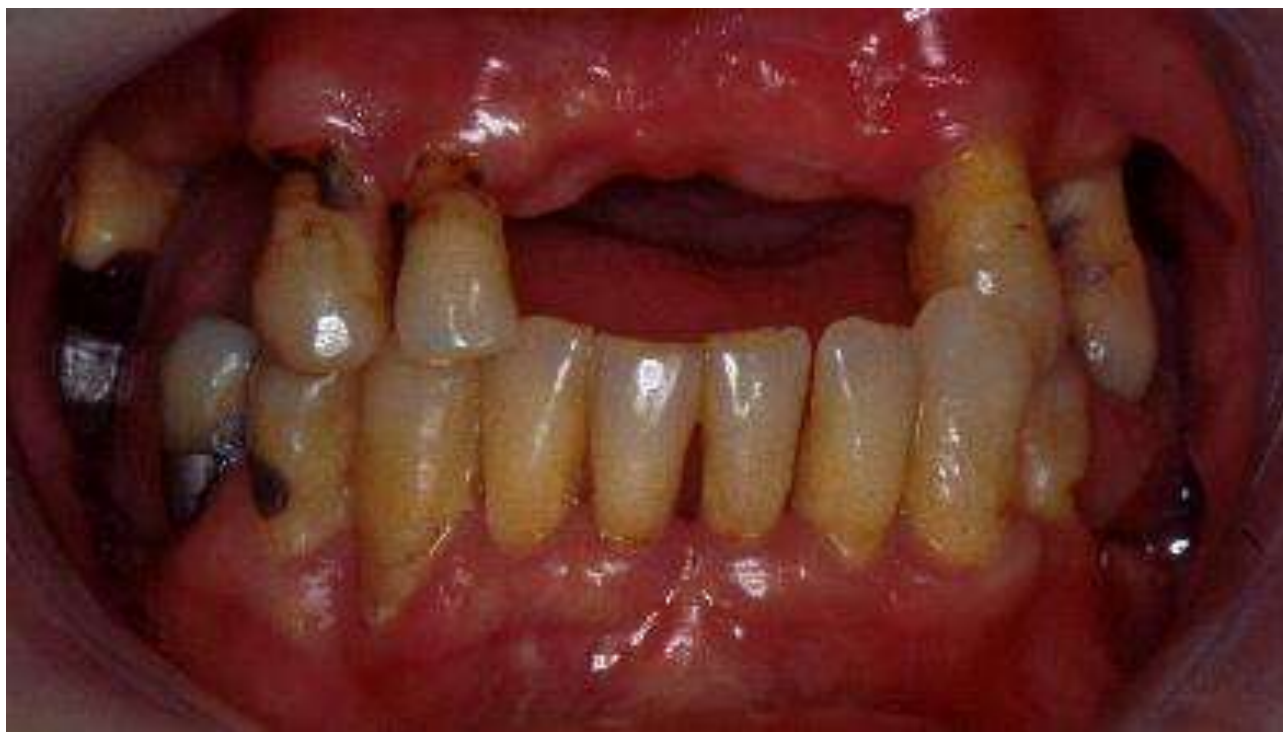

Pasient nr 4

Turid Hellem er 56 år. Hun har røyket 20 sigaretter hver dag i 35 år, og har ingen planer om å slutte. Tennene både i overkjeven og underkjeven er noe mobile, særlig i underkjevens front. Munnhygien er middels god, med en del tannsten. Det er indikasjoner på periodontitt. Det er rotkaries buccalt på 13, 12, & 24. Hun tar en god del medisiner som i perioder forårsaker munntørrehet.



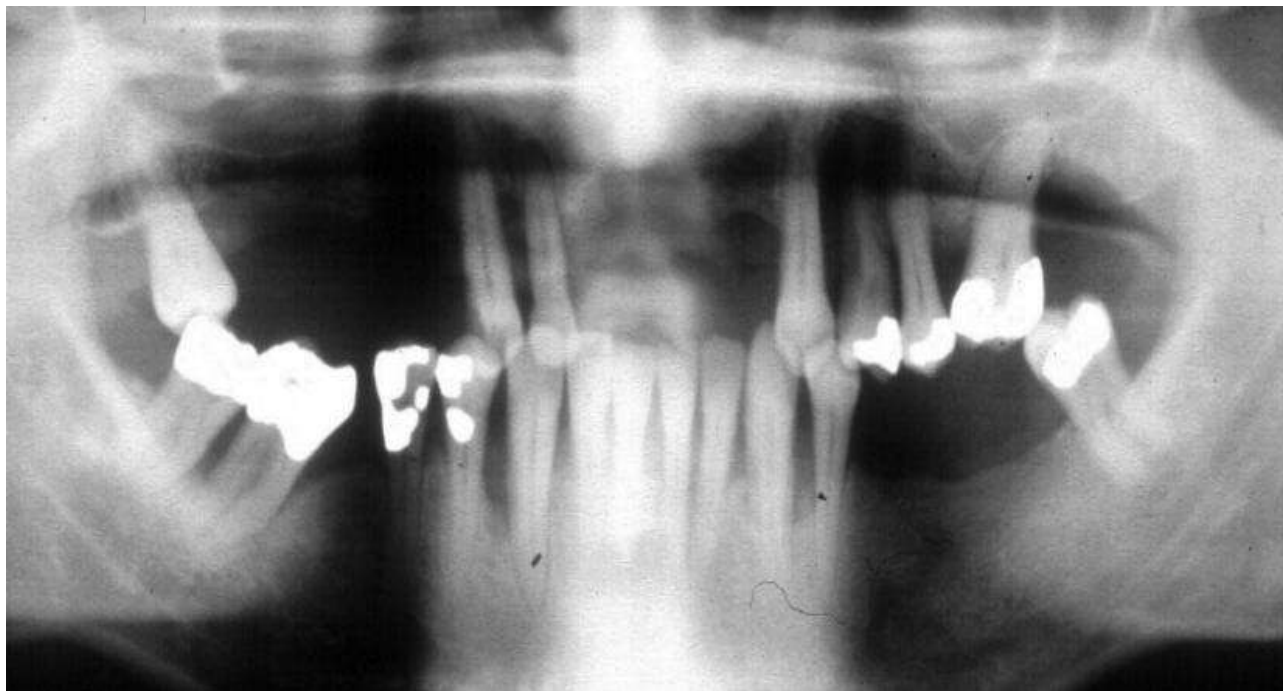

- ønsker total rehabilitering
- må holde minst ti år
- helst fast men ok med avtagbar løsning
- Ønsker forbedret tyggefunksjon og utseende
- Viktig at tennene som er igjen ikke blir skadet
- økonomi er stram, men kan kanskje vurdere en kostbar løsning

